

## **VETLABOR S.r.l.**

## Laboratorio di Analisi Veterinarie

Sede Legale: Strada di Settimo, 73 – 10156 TORINO

Tel. e Fax: 0119953074 - 3495943490

Mail: info@vetlabor.com - vetlabor@pec.it Sito: www.vetlabor.com

Partita IVA, C.F. e Registro Imprese CCIAA TO n. 09418430014

## **REFERTO ESAMI DI LABORATORIO**

<u>Dati Richiedente</u>	AMB. XXX				
<u>Dati Paziente</u>	ID Campione	XXX	Data	01/01/19	
	Specie	CANE	Razza	GOLDEN RETRIEVER	
	Sesso	M	Età	X	
	Proprietario	XXX	Paziente	XXX	
ISTOLOGIA					
<u>PRELIEVO</u>	TESTICOLO DESTRO				
<u>ANAMNESI</u>					
DESCRIZIONE					
MICROSCOPICA	delimitata che oscura il 40% del parenchima testicolare osservabile. Tale neoplasia è composta da cellule del Sertoli neoplastiche frammiste ad abbondante stroma fibroso e aree emorragiche. Le cellule neoplastiche sono disposte a palizzata contro la membrana basale, sono cilindriche, di 15-20 micron di diametro e presentano moderato citoplasma eosinofilo occasionalmente vacuolizzato, nucleo a cromatina addensata con nucleolo non evidente. Tali cellule possiedono inoltre anisocitosi ed anisocariosi moderate e si contano 0-1 mitosi per HPF.				
DIAGNOSI	Quadro istol	ogico di sertoli	oma.		
0000001471011		_			
<u>OSSERVAZIONI</u>					
IMMUNOISTOC	HIMICA				
DATA					
DESCRIZIONE					
<u>DIAGNOSI</u>					

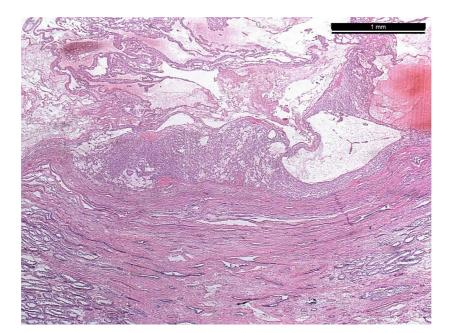

Foto 1

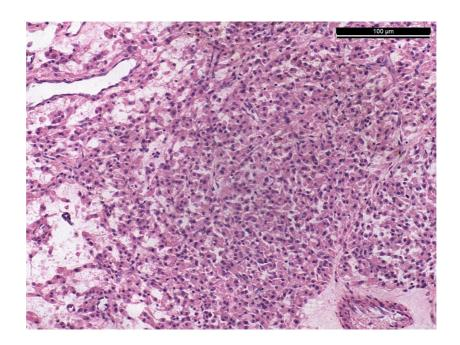

Foto 2